Sociedad Española  
de Reumatología  
Colegio Mexicano  
de Reumatología

# Reumatología Clínica

www.reumatologiaclinica.org



## XLVII Congreso Nacional de la Sociedad Española de Reumatología

### Fe de errores

Las comunicaciones CO18 y la CO22 están intercambiadas erróneamente. La información correcta es la siguiente:

La comunicación INCIDENCIA, CARACTERÍSTICAS CLÍNICAS Y TRATAMIENTO DE LA ARTERITIS DE CÉLULAS GIGANTES EN EL ESTUDIO MULTICÉNTRICO ARTESER pasa a tener el número CO22 en lugar del CO18 y estar en la Mesa Comunicaciones II.

Mientras que la comunicación ENFERMEDAD PULMONAR INTERSTICIAL EN LUPUS ERITEMATOSO SISTÉMICO: ANÁLISIS DE UNA COHORTE DE 1973 A 2020 pasa a tener el número CO18 en lugar del CO22 y estar en la mesa de LUPUS ERITEMATOSO SISTÉMICO Y SÍNDROME ANTIFOSFOLIPÍDICO.

Por otro lado:

En el póster P240. PERFIL DE SEGURIDAD A LARGO PLAZO DEL TRATAMIENTO CON IXEKIZUMAB EN PACIENTES CON ESPONDILOARTRITIS AXIAL, falta como último autor el Dr. C.M. GONZÁLEZ FERNÁNDEZ del Hospital General Universitario Gregorio Marañón, Madrid. Así, la información correcta es:

P240. PERFIL DE SEGURIDAD A LARGO PLAZO DEL TRATAMIENTO CON IXEKIZUMAB EN PACIENTES CON ESPONDILOARTRITIS AXIAL S. Schwartzman<sup>1</sup>, D. Sandoval<sup>2</sup>, A. Kronbergs<sup>2</sup>, J. Lisse<sup>2</sup>, H. Patel<sup>2</sup>, W. Xu<sup>2</sup>, S.L. Leage<sup>2</sup>, M. Magrey<sup>3</sup>, H. Marzo-Ortega<sup>4</sup>, D. Poddubnyy<sup>5</sup> y C.M González Fernández<sup>6</sup>

<sup>1</sup>The Hospital for Special Surgery. New York. NY. EE.UU. <sup>2</sup>Eli Lilly and Company. Indianapolis. IN. EE.UU. <sup>3</sup>Case Western Reserve University School of Medicine. MetroHealth Medical Center. Cleveland. OH. EE.UU. <sup>4</sup>NIHR Leeds Biomedical Research Center. Leeds Teaching Hospitals Trust and LIRMM. University of Leeds. Leeds. Reino Unido. <sup>5</sup>Charité University Medicine. Hindenburgdamm. Alemania. <sup>6</sup>Hospital General Universitario Gregorio Marañón, Madrid

En el póster P262. EVALUACIÓN DE LA PROGRESIÓN RADIOGRÁFICA DE LA COLUMNA EN PACIENTES CON ESPONDILOARTRITIS AXIAL RADIOGRÁFICA QUE RECIBEN TRATAMIENTO CON IXEKIZUMAB DURANTE 2 AÑOS, falta como última autora la Dra. M.V. Navarro Compán del Hospital Universitario La Paz, Madrid. Así, la información correcta es:

P262. EVALUACIÓN DE LA PROGRESIÓN RADIOGRÁFICA DE LA COLUMNA EN PACIENTES CON ESPONDILOARTRITIS AXIAL RADIOGRÁFICA QUE RECIBEN TRATAMIENTO CON IXEKIZUMAB DURANTE 2 AÑOS

D. van der Heijde<sup>1</sup>, M. Østergaard<sup>2</sup>, J.D. Reveille<sup>3</sup>, X. Baraliakos<sup>4,5</sup>, A. Kronbergs<sup>6</sup>, D.M. Sandoval<sup>6</sup>, X. Li<sup>6</sup>, H. Carlier<sup>6</sup>, D.H. Adams<sup>6</sup>, W.P. Maksymowych<sup>7</sup> y M.V Navarro Compán<sup>8</sup>

<sup>1</sup>Department of Rheumatology. Leiden University Medical Centre. Leiden. Países Bajos. <sup>2</sup>Copenhagen Center for Arthritis Research. Center for Rheumatology and Spine Diseases. Rigshospitalet. University of Copenhagen. Dinamarca. <sup>3</sup>Division of Rheumatology and Clinical Immunogenetics. University of Texas-McGovern Medical School. Houston. EE.UU. <sup>4</sup>Ruhr-University Bochum. Bochum. Alemania. <sup>5</sup>Rheumazentrum Ruhrgebiet. Herne. Alemania. <sup>6</sup>Eli Lilly and Company. Indianapolis. EE.UU. <sup>7</sup>Department of Medicine. University of Alberta. Edmonton. Canadá. <sup>8</sup>Hospital Universitario La Paz, Madrid.

En el póster P263. PERFILES DE SEGURIDAD DE IXEKIZUMAB FRENTE A ADALIMUMAB: RESULTADOS DE UNA COMPARACIÓN DIRECTA EN PACIENTES CON ARTRITIS PSORIÁSICA ACTIVA A LAS 52 SEMANAS, falta como último autor el Dr. J. GRATACÓS MASMITJÀ, del Hospital Universitario Parc Taulí, Barcelona. Así, la información correcta es:

P263. PERFILES DE SEGURIDAD DE IXEKIZUMAB FRENTE A ADALIMUMAB: RESULTADOS DE UNA COMPARACIÓN DIRECTA EN PACIENTES CON ARTRITIS PSORIÁSICA ACTIVA A LAS 52 SEMANAS

P. Mease<sup>1</sup>, J. Smolen<sup>2</sup>, A. Kavanaugh<sup>3</sup>, P. Nash<sup>4</sup>, G. Gallo<sup>5</sup>, S. Leage<sup>5</sup>, C. Sapin<sup>5</sup>, M. Genovese<sup>6</sup> y J. Gratacós Mitjà<sup>7</sup>

<sup>1</sup>Seattle Rheumatology Associates. P.L.L.C. Seattle. WA. EE.UU. <sup>2</sup>Division of Rheumatology. Department of Medicine III. Medical University of Vienna. Austria. <sup>3</sup>UC San Diego Health System. San Diego. CA. EE.UU. <sup>4</sup>School of Medicine Griffith University. Brisbane. Qld. Australia. <sup>5</sup>Eli Lilly and Company Corporate Center. Indianapolis. IN. EE.UU. <sup>6</sup>Stanford University Medical Center. Palo Alto. CA. EE.UU. <sup>7</sup>Hospital Universitario Parc Taulí, Barcelona.



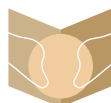

Sociedad Española  
de Reumatología  
Colegio Mexicano  
de Reumatología

# Reumatología Clínica

[www.reumatologiaclinica.org](http://www.reumatologiaclinica.org)



En el póster P182 POSITIVIDAD DE ANTICUERPOS ANTIFOSFOLIPIDOS CRITERIO Y NO CRITERIO EN PACIENTES CON SÍNDROME CORONARIO AGUDO MENORES DE 55 AÑOS, hay un error en los apellidos de la Dra. Andrea Briones. Así, la información correcta es:

P182. POSITIVIDAD DE ANTICUERPOS ANTIFOSFOLIPIDOS CRITERIO Y NO CRITERIO EN PACIENTES CON SÍNDROME CORONARIO AGUDO MENORES DE 55 AÑOS

L. Villalobos Sánchez<sup>1</sup>, P. Morán-Álvarez<sup>1</sup>, A. Briones-Figueroa<sup>1</sup>, A. García-Fernández<sup>1</sup>, I. Amil-Casas<sup>2</sup>, S. Garrote-Corral<sup>1</sup>, Á. Carrasco-Sayalero<sup>3</sup>, A. Tejada-Velarde<sup>3</sup>, R. del Campo-Moreno<sup>4</sup>, A. Camino López<sup>5</sup>, M. Jiménez-Mena<sup>5</sup> y M.J. García-Villanueva<sup>1</sup>

<sup>1</sup>Servicio de Reumatología. Hospital Universitario Ramón y Cajal. Madrid. <sup>2</sup>Servicio de Atención Primaria. Ambulatorio Benita de Ávila. Madrid.

<sup>3</sup>Servicio de Inmunología. Hospital Universitario Ramón y Cajal. Madrid. <sup>4</sup>Servicio de Microbiología. Hospital Universitario Ramón y Cajal. Madrid. <sup>5</sup>Servicio de Cardiología. Hospital Universitario Ramón y Cajal. Madrid.